## Anatomie externe du cœur : vue antérieure



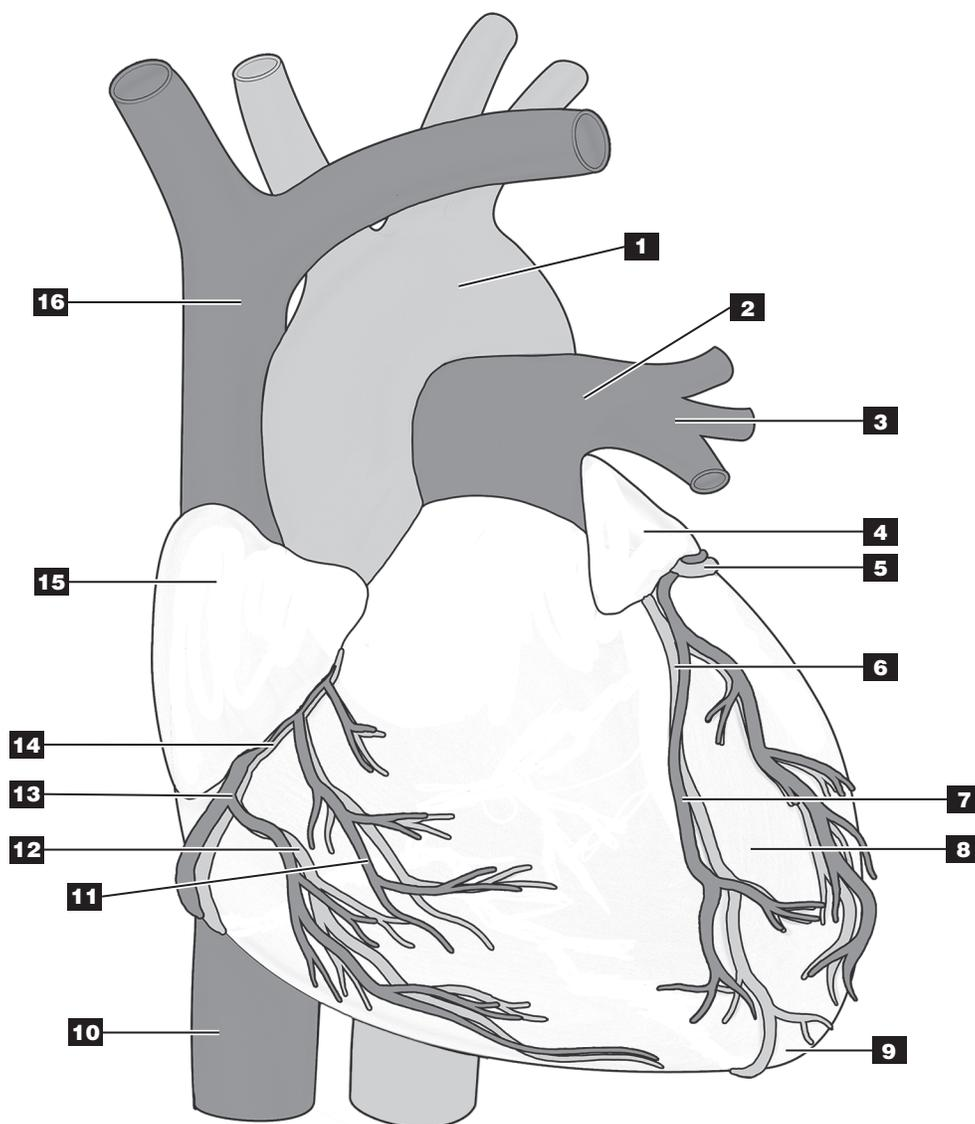

### Identifier les structures :

- |          |           |
|----------|-----------|
| 1. _____ | 9. _____  |
| 2. _____ | 10. _____ |
| 3. _____ | 11. _____ |
| 4. _____ | 12. _____ |
| 5. _____ | 13. _____ |
| 6. _____ | 14. _____ |
| 7. _____ | 15. _____ |
| 8. _____ | 16. _____ |

### Colorier :

- en bleu, les vaisseaux contenant du sang riche en gaz carbonique ;
- en rouge, les vaisseaux contenant du sang oxygéné.