1

Légendez cette image d'une artériographie du membre inférieur



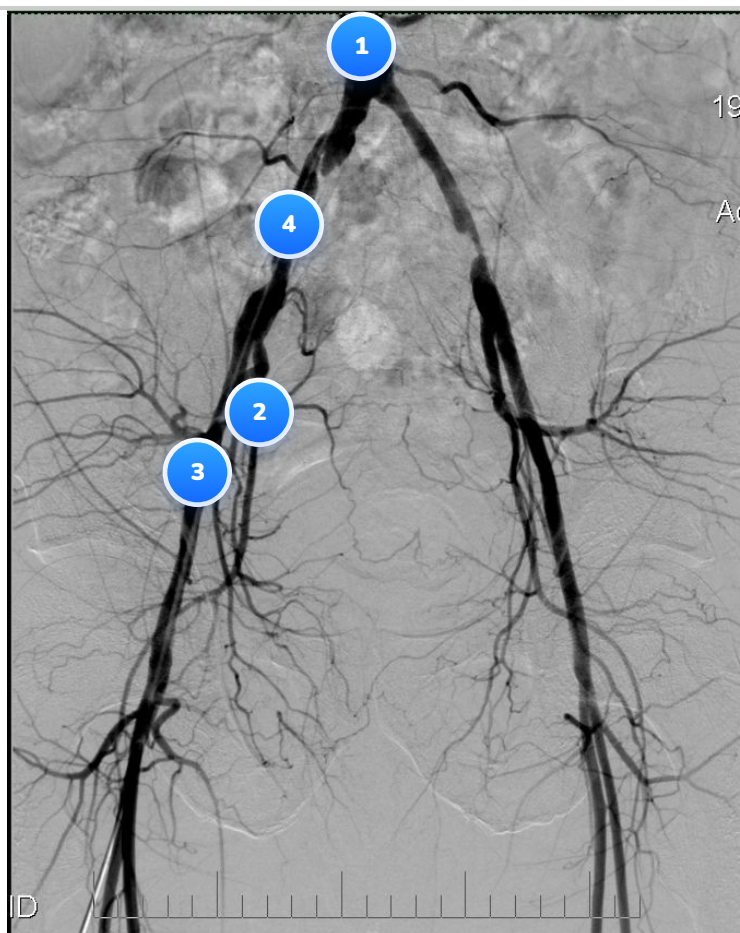

1



7 Aorte abdominale

2



5 Artère iliaque interne

3



3 Artère iliaque externe

4



4 Artère iliaque commune

2

Légendez cette image d'une artériographie du membre inférieur

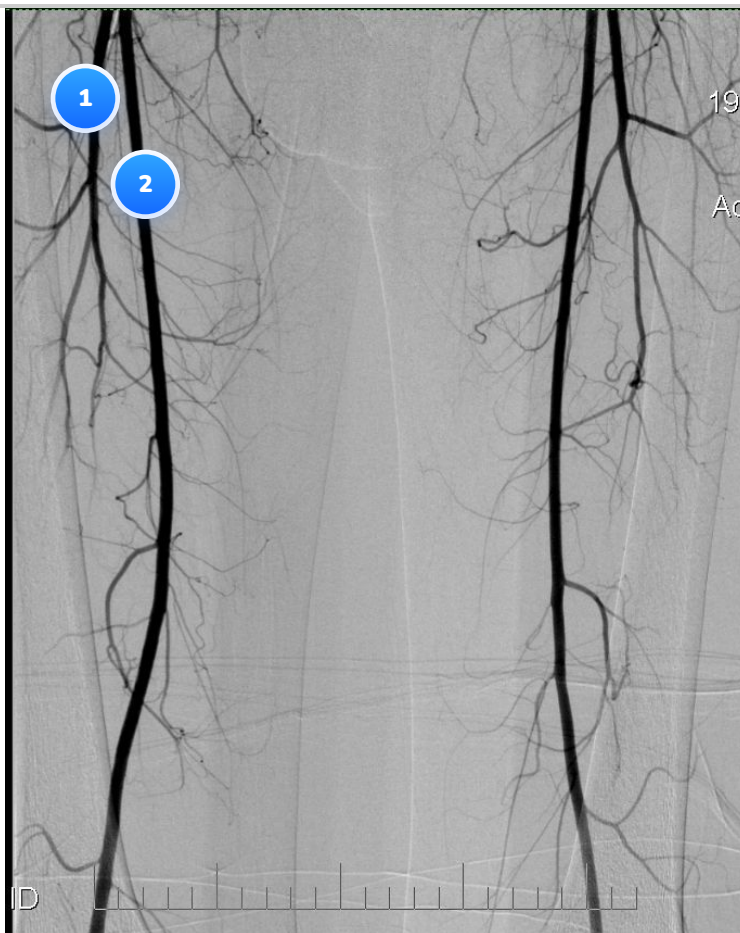

1 ✓ 5 Artère profonde de la cuisse

2 ✓ 9 Artère fémorale

3

Légendez cette image d'une artériographie du membre inférieur



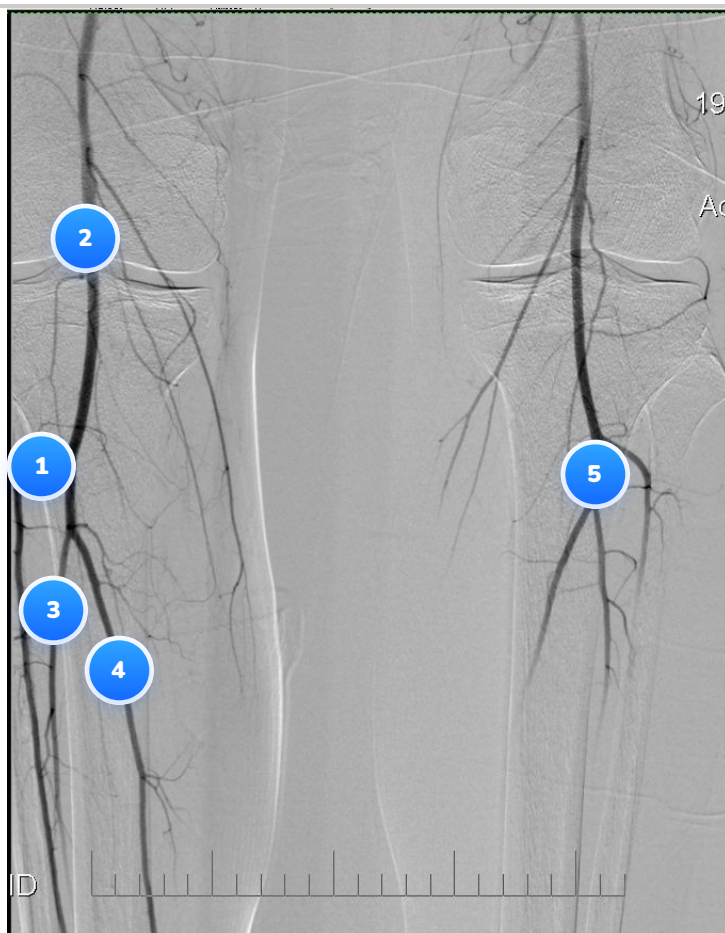

1



9 Artère tibiale antérieure

2



12 Artère poplitée

3



11 Artère fibulaire

4



7 Artère tibiale postérieure

5



2

Tronc tibiofibulaire

4

Légendez cette image d'une artériographie du membre inférieur



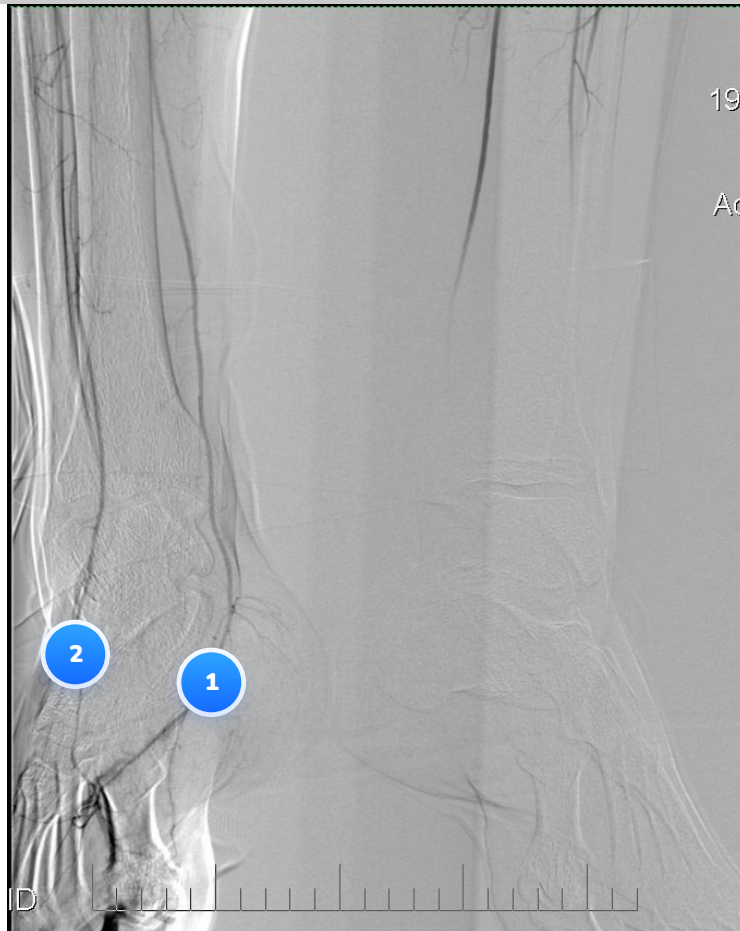

1 ✓ 7 Artère plantaire

2 ✓ 6 Artère pédieuse

5

## Légendez cette image d'une artériographie du membre supérieur gauche

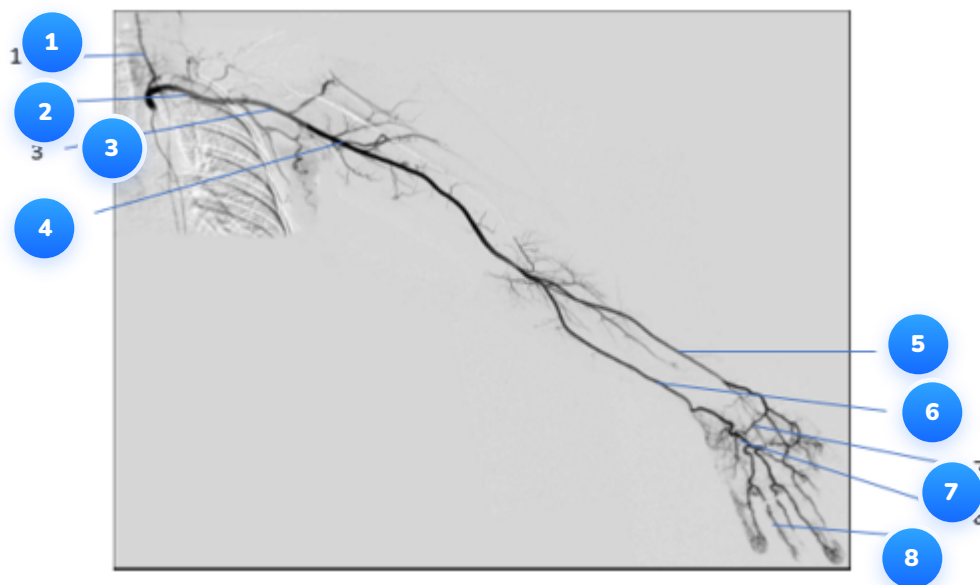

Image tirée de Micheau A, Hoa D, e-Anatomy, [www.lmalos.com](http://www.lmalos.com), DOI: 10.37019/e-anatomy

1



1 Artère vertébrale

2



11 Artère subclavière

3



10 Artère axillaire

4



13 Artère brachiale

5



8 Artère radiale

6



7 Artère ulnaire

7



0

Arcades palmaires

8



3

Artères digitales